

第318回 日本消化器病学会 関東支部例会 プログラム

当番会長：東京女子医科大学 消化器内科 教授 橋本悦子

〒162-8666 東京都新宿区河田町8-1

TEL 03-3353-8111

FAX 03-3357-4950

期 日：平成24年2月25日(土)

会 場：海運クラブ

〒102-0093 東京都千代田区平河町2-6-4

TEL 03-3264-1825

<http://kaiunclub.org/index.html>

<口演, 追加討論に関する注意>

1. 1題口演4分, 追加討論2分です。時間厳守をお願いします。
2. 追加討論の方は, 所属と氏名を明らかにしてからお願いします。
3. 発表はすべてWindows系かMacintosh系PCでのプレゼンテーションになります。
 - 1) 会場に用意するノートPCはWindows VistaにおけるPowerPoint 2007/2010になります。これ以外の環境で作成した場合は, 必ずデータをUSBメモリ等にコピーし, 直接動作の確認を事前に行ってください。動作確認の済んだデータをUSBメモリもしくはCD-Rにてご持参ください。
 - 2) 上記環境以外でデータを作成された場合や, 同環境下であっても動画(Windows Media Player, Quick Time等)をご使用の場合は, 各自のノートPC(ACアダプタ, Mini D-sub15ピン以外での接続の場合その接続コネクタも含む)のご持参を強く推奨致します。データのみをご持参された場合には, 動作を保証しかねます。
 - 3) Macintoshでデータを作成された場合は, 必ずPC本体をお持ち込みください。データでの持ち込みは, 対応いたしかねますのでご注意ください。PC本体をお持ち込みの場合, 液晶プロジェクタに接続のため, Mini D-sub15ピンアダプタが必要になります。PC本体に備えがない場合は, 別途ご用意ください。また, 外部電源用アダプタを必ずお持ちください。
 - 4) 音声出力には対応致しません。
 - 5) 発表は枚数ではなく時間で制限させていただきます。
4. 口演30分前までに, USBメモリ等をメディアセンターに提出してください。発表時, 演壇上で演者自身がマウスまたはキーボードを操作してください。
5. 演者は前演者の口演開始後, 直ちに次演者席にご着席ください。
6. 発表者は日本消化器病学会の会員に限ります。
7. 当日の会場費として2,000円いただきます。
8. 抄録集をご希望の方は当日受付にて1,000円で販売しますのでお求めください。
9. 発表に際しては, 患者さんのプライバシーの保護(日付の記載は年月までとする, 等)に十分配慮してください。
10. 研修医・専修医セッションでの発表者は, 奨励賞表彰式に出席してください。
※当日は, このプログラムをご持参ください。

会場案内図

海運クラブ

〒102-0093 東京都千代田区平河町2丁目6番4号
海運ビル
TEL 03-3264-1825



 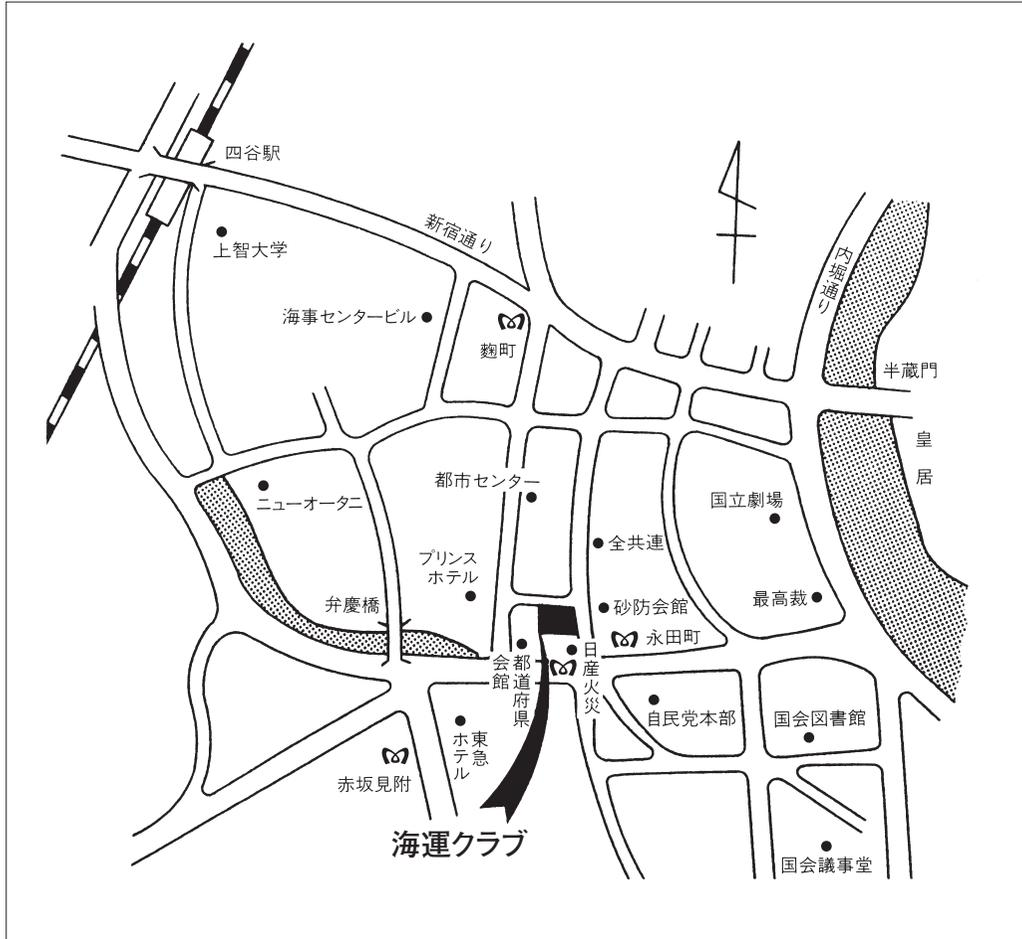  地下鉄 有楽町線, 半蔵門線, 南北線 : 永田町駅5番出口 2分
銀座線, 丸ノ内線 : 赤坂見附駅 7分

第318回 日本消化器病学会関東支部例会
平成24年2月25日(土)

8:25～8:30 開会の辞(第1会場)					
第1会場(午前の部)			第2会場(午前の部)		
演 題	時 間	座 長	演 題	時 間	座 長
(1)専修医Ⅰ <small>(食道・胃・十二指腸)</small> 1～4	8:30～8:54	比嘉 晃二	(13)研修医Ⅰ <small>(食道・胃・十二指腸)</small> 49～52	8:30～8:54	郷田 憲一
(2)専修医Ⅱ(小腸) 5～8	8:54～9:18	大島 茂	(14)研修医Ⅱ <small>(尖腸)</small> 53～56	8:54～9:18	佐藤 秀樹
(3)専修医Ⅲ(大腸) 9～11	9:18～9:36	村山 巖一	(15)研修医Ⅲ(大腸) 57～60	9:18～9:42	石川 恵子
(4)専修医Ⅳ(大腸) 12～14	9:36～9:54	芹澤 信子	(16)研修医Ⅳ(肝) 61～63	9:42～10:00	富田 謙吾
(5)専修医Ⅴ(肝) 15～18	9:54～10:18	井口 清香	(17)研修医Ⅴ(肝) 64～66	10:00～10:18	石田 博保
(6)専修医Ⅵ(肝) 19～23	10:18～10:48	山極 洋子	(18)研修医Ⅵ(肝) 67～69	10:18～10:36	中川 美奈
(7)専修医Ⅶ(胆膵) 24～27	10:48～11:12	青山 友則	(19)研修医Ⅶ <small>(その他)</small> 70～73	10:36～11:00	福屋 裕嗣
(8)専修医Ⅷ(膵) 28～31	11:12～11:36	阿部 展次	(20)研修医Ⅷ <small>(その他)</small> 74～77	11:00～11:24	立澤 直子
(9)専修医Ⅸ <small>(その他)</small> 32～35	11:36～12:00	大森亜紀子			
12:50～13:05 研修医・専修医奨励賞表彰式			12:00～12:30 評議員会		
13:05～14:00 特別講演					
「多量飲酒者の飲酒量を減らす方法」					
独立行政法人国立病院機構 久里浜アルコール症センター 院長 樋口 進 先生					
司会 東京女子医科大学 消化器内科 教授 橋本 悦子					
第1会場(午後の部)			第2会場(午後の部)		
演 題	時 間	座 長	演 題	時 間	座 長
(10)食道・胃・十二指腸 36～39	14:05～14:29	石川 一郎	(21)肝 78～80	14:05～14:23	篠原 美絵
(11)小腸 40～43	14:29～14:53	佐川 俊彦	(22)胆膵・その他 81～85	14:23～14:53	福田 千文
(12)大腸 44～48	14:53～15:23	市川 仁志			
15:23～15:28 閉会の辞(第1会場)					

★第1会場にて12:05～12:50にランチオンセミナーを行います。

「食道表在癌の内視鏡診断」

演者 がん・感染症センター都立駒込病院 内視鏡科 部長 門馬久美子 先生
 司会 杏林大学医学部 第三内科 教授 高橋 信一 先生
 共催：エーザイ株式会社

★第1会場にて15:40～17:10に第2回専門医セミナーを行います
 (日本消化器病学会3単位取得できます)。

「改正臓器移植法後の肝移植の適応と実際一症例に学ぶ」

総合司会 東京女子医科大学 消化器外科 教授 江川 裕人 先生

1. 適応に関して

演者 東京大学消化器内科 移植医療部 講師 山敷 宣代 先生

2. 肝移植の実態

演者 東京女子医科大学 消化器外科 教授 江川 裕人 先生

3. 肝移植の予後

演者 東京女子医科大学 消化器内科 准教授 徳重 克年 先生

研修医・専修医セッションでの発表者は、奨励賞表彰式に出席して下さい。

特 別 講 演 (第1会場 13:05~14:00)

「多量飲酒者の飲酒量を減らす方法」

独立行政法人国立病院機構 久里浜アルコール症センター 院長 樋口 進 先生

司会 東京女子医科大学 消化器内科 教授 橋本 悦子

ランチオンセミナー (第1会場 12:05~12:50)

「食道表在癌の内視鏡診断」

がん・感染症センター都立駒込病院 内視鏡科 部長 門馬久美子 先生

司会 杏林大学医学部 第三内科 教授 高橋 信一 先生

共催：エーザイ株式会社

第2回専門医セミナー

(第1会場 15:40~17:10)

「改正臓器移植法後の肝移植の 適応と実際—症例に学ぶ—」

総合司会 東京女子医科大学 消化器外科 教授 江川 裕人 先生

1. 適応に関して

東京大学消化器内科 移植医療部 講師 山敷 宣代 先生

2. 肝移植の実態

東京女子医科大学 消化器外科 教授 江川 裕人 先生

3. 肝移植の予後

東京女子医科大学 消化器内科 准教授 徳重 克年 先生

第1会場（午前の部）

8：25～8：30

—開会の辞—

—専修医セッション評価者—

東邦大学医療センター大森病院	消化器内科	五十嵐良典
防衛医科大学校	内科2	穂苅 量太
虎の門病院	肝臓内科	瀬崎ひとみ

(1) 専修医Ⅰ（食道・胃・十二指腸） 8：30～8：54 座長 杏林大学医学部 第三内科学教室 比 嘉 晃 二

1. 診断に難渋した食道未分化癌の1例

日本医科大学医学部 外科 ○原田潤一郎, 松谷 毅, 萩原 信敏, 野村 務
藤田 逸郎, 金沢 義一, 宮下 正夫, 内田 英二
同 消化器内科 岩切 勝彦, 河越 哲郎, 川見 典之

2. 胃排出能測定が治療方針の有益な情報をもたらした巨大裂孔ヘルニアの一例

日本医科大学付属病院 消化器内科 ○山脇 博士, 二神 生爾, 小高 康裕, 名兎耶浩幸
新福 摩弓, 植木 信江, 進藤 智隆, 楠 正典
河越 哲郎, 三宅 一昌, 坂本 長逸

3. 近赤外線内視鏡によるセンチネルリンパ節検索によりリンパ節転移が同定可能であった胃カルチノイドの1例

東京慈恵会医科大学 消化管外科 ○島田 直子, 青木 寛明, 佐々木敏行, 谷島雄一郎
山本 世怜, 西川 勝則, 小村 伸朗, 三森 教雄
柏木 秀幸
同 外科学講座 矢永 勝彦

4. 診断に苦慮した十二指腸癌の一例

茅ヶ崎徳洲会総合病院 ○末廣 聡士, 原田 英明, 阿部 敏幸, 勝山 泰志
富嶋 亨, 増田 作栄

(2) 専修医Ⅱ（小腸） 8：54～9：18 座長 東京医科歯科大学 消化器内科 大 島 茂

5. 病理所見により原因が究明できた小腸穿孔の一例

横須賀共済病院 ○川元 真, 高川 亮, 大西 宙, 千葉 創
峯岸 裕蔵, 高橋 直行, 小西 隆行, 伊藤 慎吾
川口 大輔, 三宅謙太郎, 南 裕太, 成井 一隆
盛田 知幸, 茂垣 雅俊, 福島 忠男, 舩井 秀宣
長堀 薫

6. NSAIDsが誘引と考えられた門脈ガス血症を伴った虚血性小腸炎の一例

河北総合病院 消化器内科 ○大隅 寛木, 中村 浩, 土家 清, 山下 浩子
五十嵐裕章, 尾形 逸郎
同 外科 中村 聡, 服部 正一, 佐藤 裕二
同 病理部 町並 陸生

7. 第13因子補充療法が腹痛の軽減に効果を認めた Henoch-Schoenlein 紫斑病の1例

横浜労災病院 消化器病センター ○江塚 明子, 村瀬 貴之, 川名 憲一, 大谷 節哉
谷 理恵, 内山 詩織, 飯沼 瑞恵, 藤田 祐司
稲生 優海, 河島 圭吾, 内藤 舞, 永瀬 肇
同 病理診断科 角田 幸雄

8. Adalimumab 使用初期に白血球・好中球減少を認めた Crohn 病の1例

虎の門病院 消化器内科 ○野村 浩介, 菊池 大輔, 飯塚 敏郎, 山田 晃弘
古畑 司, 土門 薫, 山下 聡, 中村 仁紀
松井 啓, 三谷 年史, 小川 修, 布袋屋 修
貝瀬 満

(3) 専修医Ⅲ(大腸) 9:18~9:36 座長 東京都立墨東病院 消化器内科 村山 巖一

9. 内視鏡下穿刺と切開により診断できた腸管気腫性嚢胞症の1例

順天堂大学 練馬病院 ○中島 健一, 小沼 宏徳, 傅 光義, 尾崎 郁美
立之 英明, 吉村 美保, 川辺 正人, 宮崎 招久
ムラタ胃腸クリニック 村田 聡

10. S状結腸膀胱瘻穿破による汎発性腹膜炎の1例

東京女子医科大学 消化器外科 ○前田 文, 樋口 亮太, 太田 岳洋, 梶山 英樹
谷澤 武久, 藤田 泉, 小貫建一郎, 植村修一郎
山本 雅一

11. ぶどう膜炎精査で発見された Human Immunodeficiency Virus (HIV) 感染合併アメーバ性大腸炎の1例

横浜市立大学附属病院 消化器内科
平塚市民病院 消化器内科 ○結束 貴臣, 本多 靖, 小川 祐二, 柳澤 昇吾
坂口 隆
横浜市立大学附属病院 消化器内科 今城 健人, 米田 正人, 中島 淳
平塚市民病院 消化器内科 斯波 忠彦, 厚川 和裕, 高橋 久雄

(4) 専修医Ⅳ(大腸) 9:36~9:54 座長 順天堂大学医学部附属順天堂医院 消化器内科 芹澤 信子

12. 下血により比較的早期に発見された肛門管悪性黒色腫の1例

東京労災病院 ○佐藤 丈征, 大場 信之, 藤田 充, 植木 紳夫
西中川秀太, 児島 辰也

13. 横行結腸に発生した子宮内膜間質肉腫の1例

国立病院機構横浜医療センター ○堀井 伸利, 清水 哲也, 関戸 仁, 松田 悟朗
嶋田 和博, 行田 悠, 後藤 晃紀, 森 康一

14. 同時性三重進行大腸癌の一例

大森赤十字病院 外科 ○柿原 知, 佐々木 慎, 富林 敦司, 三浦 恵美
芳賀 真, 土屋 剛史, 中山 洋, 渡辺 俊之
東京大学医科学研究所 臨床ゲノム腫瘍学分野 古川 洋一

(5) 専修医Ⅴ(肝) 9:54~10:18 座長 北里大学北里研究所病院 消化器内科 井口清香

15. フェニトインが原因と考えられる薬剤性過敏症候群(DIHS)の1例

聖マリアンナ医科大学横浜市西部病院 消化器内科 ○末谷 敬吾, 石井 俊哉, 鈴木 碧, 中津 智子
足立 香代, 根岸龍二郎, 岡本 賢, 佐藤 明

16. 潰瘍性大腸炎に合併し診断に苦慮したIgG4関連肝炎性偽腫瘍の1例

社会保険中央総合病院 消化器内科 ○葉山 惟信, 平山 敦大, 園田 光, 斉藤 聡
吉村 直樹, 畑田 康政, 山田 春木, 三浦 英明
同 病理 飯原久仁子

17. 肺腺癌術後化学療法中に出現し, 悪性腫瘍との鑑別が困難であった限局性脂肪沈着の一例

東京女子医科大学 消化器病センター外科 ○土井 愛美, 小寺 由人, 米田 五大, 加藤 孝章
大森亜紀子, 高橋 豊, 有泉 俊一, 片桐 聡
江川 裕人, 山本 雅一

18. 結節型と考えられたびまん型肝細胞癌の1例

東芝病院 消化器内科 ○中込 良, 金原 猛, 手島 一陽, 柿本 光
高橋 正倫, 井上 陽介, 三好由里子, 田上 大祐
田代 淳, 松原 康朗, 三輪 純, 太田 裕彦
新井 雅裕
同 病理科 平林 寧子

(6) 専修医Ⅵ(肝) 10:18~10:48

座長 横須賀共済病院 消化器内科 山極洋子

19. 破裂を契機に発見された正常肝を背景とする非B非C型肝細胞癌の一例

国立国際医療研究センター 消化器科 ○川添 彬人, 梅本久美子, 大久保栄高, 関根 一智
田中 将平, 渡辺 一弘, 野崎 雄一, 柳瀬 幹雄
同 外科 熊澤 慶吾, 徳原 真, 枝元 良広

20. C型慢性肝炎に対するインターフェロン療法SVR後6年以上経過し肝細胞癌を認め、外科的切除しえた1例

国立病院機構 災害医療センター ○真崎 純一, 渡辺 慶史, 石黒 深雪, 北條 暁久
大森 敬太, 石橋 雄二, 若林 和彦, 伊藤 豊

21. 経皮的局所治療困難肝細胞癌に対する挑戦~超音波内視鏡を用いた新しいアプローチ~

亀田総合病院 ○岩木 宏介, 中路 聡, 平田 信人, 土屋 寧子
山内 健司, 森川瑛一郎, 角 一弥, 平井 満
小林 正佳, 白鳥 俊康, 稲瀬 誠実, 妹尾 孝浩
栃谷四科子, 岩田麻衣子, 藤井 宏行, 玉置奈緒子
下村 保, 石井 英治, 伊藤 裕志

22. 肝細胞癌のリンパ節転移に対しソラフェニブが著効した一例

東海大学医学部内科学系 消化器内科学 ○水上 創, 加川 建弘, 中原 史雄, 津田 慎吾
中村 淳, 荒瀬 吉孝, 広瀬 俊治, 白石 光一
峯 徹哉
県央胃腸病院 飛田 浩輔

23. 肝動脈化学塞栓術 (TACE) と部分的脾動脈塞栓術 (PSE) を同時に施行した2症例

千葉大学大学院医学研究院 腫瘍内科学 ○濱中 紳策, 元山 天佑, 小笠原定久, 大岡 美彦
太和田暁之, 千葉 哲博, 金井 文彦, 横須賀 収

(7) 専修医Ⅶ(胆膵) 10:48~11:12 座長 順天堂大学医学部附属練馬病院 消化器内科 青山 友 則

24. 腹部リンパ節結核による閉塞性黄疸の1例

東京慈恵会医科大学葛飾医療センター 消化器肝臓内科 ○原 裕子, 吉澤 海, 宮崎 民浩, 会田 雄太
板垣 宗徳, 石黒 晴哉, 安部 宏, 須藤 訓
相澤 良夫
同 内視鏡部 松田 浩二

25. 胸痛に続く閉塞性黄疸を契機に発見された胆道内発育型肝細胞癌の1例

駿河台日本大学病院 消化器肝臓内科 ○西尾みどり, 西山 竜, 久野木直人, 中川 太一
阿部 真久, 大城 周, 赤井 祐一, 大谷 豪
岡野 憲義, 小川 眞広, 中島 典子, 田中 直英
森山 光彦
日本大学医学部 病理科 杉谷 雅彦
同 消化器外科 高山 忠利

26. 当院で経験した輪状瘻の2例

横浜市立大学附属病院 消化器内科 ○藤井 徹朗, 小林 規俊, 佐藤 高光, 加藤 真吾
渡邊誠太郎, 細野 邦広, 寫村 健, 前田 慎
中島 淳, 窪田 賢輔

27. 吐血と著明な貧血で発症した hemosuccus pancreaticus の1例

東京通信病院 消化器科 ○服部 雄介, 光井 洋, 奴田 絢也, 大久保政雄
小林 克也, 関川憲一郎, 橋本 直明
同 内視鏡センター 山口 肇
同 放射線科 鈴木 丈夫

(8) 専修医Ⅷ(膵) 11:12~11:36 座長 杏林大学医学部付属病院 消化器・一般外科 阿部 展 次

28. 縦隔内膵仮性嚢胞を伴った急性膵炎の1例

東京都立大塚病院 ○森 英毅, 越智 裕介, 和気泰次郎, 前野 智子
山本健一郎, 飯塚 和絵, 山地 統, 倉田 仁
檀 直彰

29. 仮性膵嚢胞を伴う IgG4 陰性自己免疫性膵炎にプレドニゾロンが著効した一例

東京慈恵会医科大学附属病院 消化器・肝臓内科 ○日高 章寿, 井出 大資, 鳥巢 勇一, 梶原 幹生
岩崎 哲良, 杉田 知典, 有廣 誠二, 松岡 美佳
同 内視鏡科 今津 博雄
同 消化器・肝臓内科
同 内視鏡科 田尻 久雄

30. 粘液性嚢胞腫瘍との鑑別困難であった漿液性嚢胞腫瘍の一例

横浜市立市民病院 消化器内科 ○今井 仁, 伊藤 剛, 角田 裕也, 今村 諭
清水 智樹, 長久保秀一, 諸星 雄一, 藤田由里子
小松 弘一

31. 自己免疫性膵炎に合併した小膵癌の一例

東京女子医科大学 ○山本 浩隆, 長尾 健太, 門前 正憲, 田原 純子
高山 敬子, 清水 京子, 橋本 悦子, 白鳥 敬子
同 消化器外科 大島 奈々, 君島 映, 羽鳥 隆, 山本 雅一
同 統合医科学研究所 久保木友子, 古川 徹

(9) 専修医区(その他) 11:36~12:00 座長 東京女子医科大学 消化器外科 大 森 亜紀子

32. ステロイド治療が著効したIgG4関連後腹膜線維症の一例

順天堂大学医学部 消化器内科 ○佐藤 寿史, 芹澤 信子, 村上 敬, 佐々木 仁
中寺 英介, 永原 章仁, 渡辺 純夫

33. 発熱と右季肋部痛を伴った後腹膜嚢胞性病変の一例

自治医科大学附属病院 消化器一般外科 ○熊谷 祐子, 清水 敦, 新庄 貴文, 黒河内 顕
笹沼 英紀, 安田 是和

34. 後腹膜出血を来した腹腔動脈起始部圧迫症候群による前上脘十二指腸動脈瘤破裂の一例

東京都立駒込病院 消化器内科 ○港 洋平, 来間佐和子, 千葉 和朗, 田畑 拓久
原 精一, 桑田 剛, 江頭 秀人, 稲葉 良彦
小泉 浩一, 神澤 輝実
同 内視鏡科 藤原 純子, 荒川 丈夫, 門馬久美子
同 放射線科 高木 康信, 鎌田 憲子

35. 扁平上皮癌を伴う成人仙骨前類表皮嚢胞の1例

横浜市立大学附属市民総合医療センター 消化器病センター外科 ○筋師 健, 五代 天偉, 清水 康博, 村上 崇
渡辺 一輝, 大島 貴, 藤井 正一, 國崎 主税

13:05~14:00

特別講演

多量飲酒者の飲酒量を減らす方法

独立行政法人国立病院機構 久里浜アルコール症センター 院長 樋口 進 先生

司会 東京女子医科大学 消化器内科 教授 橋本 悦子

(10) 食道・胃・十二指腸 14:05~14:29 座長 東京女子医科大学 消化器内科 石川 一郎

36. 食道憩室出血の1例

大森赤十字病院 消化器内科 ○高橋 昭裕, 関 志帆子, 西郡 修平, 大塚 由紀
濱中 潤, 井田 智則, 諸橋 大樹, 太原 洋
後藤 亨

37. 食道癌術後敗血症症例におけるエンドトキシン吸着療法 (PMX-DHP) 使用の有効性について

慶應義塾大学医学部 一般・消化器外科 ○高橋 剛志, 竹内 裕也, 川久保博文, 石井賢二郎
内 雄介, 小倉 正治, 真柳 修平, 中村理恵子
高橋 常浩, 和田 則仁, 才川 義朗, 大森 泰
北川 雄光

38. 胃原発の mantle cell lymphoma の一例

自治医科大学附属病院 消化器内科 ○村山 梢, 秋元 正年, 竹澤 敬人, 三浦 義正
佐藤 博之, 大澤 博之, 佐藤 貴一, 菅野健太郎
同 病理診断部 山口 岳彦, 仁木 利郎
同 血液内科 上澤 光世, 小澤 敬也

39. 十二指腸に脱出した同時性多発胃癌の1例

東京都保健医療公社東部地域病院 外科 ○鷲尾真理愛, 落合 匠, 西村 和彦, 渡部 智雄
北島 政幸, 中谷 晃典, 伊能 壮, 柵山 尚紀
岸根 健二, 佐藤 剛, 越智 崇徳, 大久保悟志
二川 俊二
同 検査科 折笠 英紀

(11) 小腸 14:29~14:53 座長 群馬大学医学部附属病院 消化器内科 佐川 俊彦

40. 甲状腺機能亢進症が原因と考えられた上腸間膜動脈症候群の1例

上尾中央総合病院 消化器内科 ○松下 功, 西川 稿, 土屋 昭彦, 丸茂 達之
笹本 貴広, 渡邊 東, 明石 雅博, 川上 知孝
長澤 邦隆, 知念 克哉, 平井紗弥可, 深水 雅子
江川 優子, 近藤 春彦, 山中 正己

41. カプセル内視鏡で観察し得た非定型抗酸菌性小腸炎の1例

横浜市立大学附属病院 消化器内科 ○山田 英司, 大久保秀則, 酒井 英嗣, 日暮 琢磨
遠藤 宏樹, 高橋 宏和, 中島 淳

42. Ogilvie 症候群から慢性化した慢性偽性腸閉塞の一例

横浜市立大学 消化器内科 ○大久保秀則, 山田 英司, 酒井 英嗣, 日暮 琢磨
遠藤 宏樹, 高橋 宏和, 中島 淳
順天堂大学医学部附属順天堂医院 消化器内科 坂本 直人, 渡辺 純夫

43. 絞扼性イレウス術後に発症し保存的治療が奏功した上腸間膜静脈血栓症の1例

竹田綜合病院 外科 ○若松高太郎, 篠田 雅央, 絹田 俊爾, 辻山 麻子
丸山 傑, 輿石 直樹, 岡崎 護, 木嶋 泰興

(12) 大腸 14:53~15:23 座長 東海大学医学部付属八王子病院 消化器内科 市川 仁志

44. 急性腎不全を生じた *Campylobacter* 腸炎の一例

国立国際医療研究センター 消化器内科 ○関根 一智, 梅本久美子, 大久保栄高, 川添 彬人
田中 将平, 横井 千寿, 小島 康志, 後藤田卓志

45. 潰瘍性大腸炎類似所見にて再燃したクローン病の一例

昭和大学医学部 ○中田 真実, 竹内 義明, 新井 勝人, 井廻 道夫

46. 同一症例において絶食、経口摂取の両条件でタクロリムスのトラフ濃度の推移を確認しえた潰瘍性大腸炎の一例

群馬大学大学院 病態制御内科学 ○佐川 俊彦, 井上 照基, 森 昌朋
群馬大学附属病院 光学診療部 田中 寛人, 草野 元康

47. 特発性腸間膜静脈硬化症に糞石イレウスを合併し、内視鏡的に治療しえた一例

昭和大学医学部内科学 消化器内科部門 藤が丘病院 消化器内科 ○花村祥太郎, 遠藤 豊, 先山あゆみ, 猪 聡志
落合 康雄, 黒木優一郎, 高橋 寛

48. 嚢胞性腸間膜腫瘍を形成し嚢胞内に浸潤した特異な形態を呈した横行結腸癌の一例

東京都立駒込病院 ○鎌田 一宏, 鈴木 友宜, 三浦 昭順, 神藤 由美
坂本 啓, 加藤 剛, 出江 洋介

第2会場 (午前の部)

研修医セッション評価者

東京女子医科大学八千代医療センター	内視鏡科	光永 篤
武蔵野赤十字病院	消化器科	土谷 薫
東京大学医学部	消化器内科	山本 夏代

(13) 研修医 I (食道・胃・十二指腸) 8:30~8:54 座長 東京慈恵会医科大学附属病院 内視鏡部 郷 田 憲 一

49. 食道静脈瘤硬化療法後に ESD を施行した食道表在癌の 2 例

東京慈恵会医科大学	内視鏡科	○三石 雄大, 郷田 憲一, 今津 博雄, 土橋 昭
		金澤 慶典, 吉村 昇
同	内科学講座 消化器・肝臓内科	岩崎 哲良, 梶原 幹生, 猿田 雅之
同	病院病理部	池上 雅博
同	内視鏡科	
同	内科学講座 消化器・肝臓内科	田尻 久雄

50. 範囲診断が困難であった 0-IIb 型手つなぎ型早期胃癌の一例

横浜市立大学	消化器・腫瘍外科学	○山本沙代子, 小坂 隆司, 門倉 俊明, 渡邊 純
		大田 貢由, 秋山 浩利, 遠藤 格

51. 高齢者に発症した上腸間膜動脈症候群に対し手術が有効であった一例

がん・感染症センター	都立駒込病院 消化器内科	○天木 美里, 来間佐和子, 千葉 和朗, 田畑 拓久
		原 精一, 桑田 剛, 江頭 秀人, 藤原 崇
		稲葉 良彦, 小泉 浩一, 神澤 輝実
同	内視鏡科	藤原 純子, 荒川 丈夫, 門馬久美子
同	外科	倉田 昌直

52. 消化管出血を主訴に発見された Gangliocytic paraganglioma の一例

防衛医科大学校病院	第 2 内科	○塙 芳典, 丸田 紘史, 岩城 智之, 杉原 奈央
		佐上 亮太, 清水 基規, 高城 健, 成松 和幸
		佐藤 宏和, 佐藤 伸悟, 渡辺知佳子, 高本 俊介
		穂苅 量太, 川口 淳, 三浦総一郎
同	光学医療診療部	永尾 重昭
同	検査部病理学	前川 和也, 島崎 英幸
同	外科 3	山本 順司

(14) 研修医 II (小腸・大腸) 8:54~9:18 座長 日本大学医学部附属板橋病院 消化器・肝臓内科 佐 藤 秀 樹

53. 十二指腸病変による症状に対しアグリムマップが著効したクローン病の 2 例

埼玉医科大学総合医療センター	消化器肝臓内科	○荒井 亮士, 加藤 真吾, 細見英理子, 高橋 正朋
		山口菜緒美, 原田 舞子, 小林 泰輔, 天野 美美
		林 健次郎, 長船 靖代, 可児 和仁, 石田 周幸
		山本 龍一, 大野 志乃, 櫻田 智也, 名越 澄子
		屋嘉比康治

54. クローン病の小腸病変から直腸切断術後の会陰創に瘻孔を形成した1例

横浜市立市民病院 炎症性腸疾患科 ○福田 知広, 辰巳 健志, 小金井一隆, 山内美帆子
二木 了, 黒木 博介, 杉田 昭, 鬼頭 文彦
松島クリニック 福島 恒男

55. 空腸に限局した小腸結核をダブルバルーン小腸内視鏡にて観察し得た一例

東京医科大学 消化器内科 ○田川 泰寛, 齊藤 詠子, 石川 喜也, 江頭 徹哉
福島 啓太, 河合富貴子, 藤木 純子, 藤井 俊光
櫻井 幸, 土屋輝一郎, 東 正新, 長堀 正和
渡辺 守
同 消化器病態学 鈴木 伸治
同 消化管先端治療学 長沼 誠
同 光学医療診療部 森尾 純子, 岡田英里子, 荒木 昭博
青梅市立総合病院 吉岡 篤志

56. 腸重積と診断し緊急手術を施行した盲腸潰瘍を伴う成人重複腸管の1例

自治医科大学附属さいたま医療センター 一般消化器外科 ○里宇 文生, 辻仲 眞康, 阿部 郁, 河村 裕
清崎 浩一, 土橋 洋, 小西 文雄

(15) 研修医Ⅲ(大腸) 9:18~9:42 座長 埼玉医科大学国際医療センター 消化器内科 石川 恵子

57. 右側結腸に発症した狭窄型虚血性大腸炎の一例

埼玉医科大学 総合診療内科 ○天野 博明, 今枝 博之, 大庫 秀樹, 石 雄介
中村 玲, 山岡 稔, 菅野 龍, 内田 幸助
小林 威仁, 井上 清彰, 木下 俊介, 岡田 浩一
山本 啓二, 中元 秀友
同 病理学 茅野 秀一
同 外科 篠塚 望

58. 虚血性腸炎で発症した回結腸動脈瘤破裂の1例

新松戸中央総合病院 ○安達 哲史, 須浪 優, 佐藤 祥之, 井家麻紀子
島田 紀朋

59. S状結腸狭窄の一例

帝京大学医学部 内科 ○古川 裕一, 中島 晶子, 安達 運, 白井 告
三浦幸太郎, 磯野 朱里, 阿部浩一郎, 三神 昌樹
安食 元, 山本 貴嗣, 相磯 光彦, 石井 太郎
高森 頼雪, 田中 篤, 久山 泰, 滝川 一
同 外科 赤羽根拓弥, 野澤慶次郎, 渡邊 聡明
同 病理部 笹島ゆう子, 今村 哲夫

60. 免疫組織学的診断が化学療法を選択に有用であった原発不明癌の一例

聖路加国際病院 消化器・一般外科 ○吉田 輝彦, 須藤 一起, 上田 宜仁, 加藤 俊治
下平 悠介, 嶋田 元, 井上 弘, 大東 誠司
柵瀬信太郎, 小野寺 久

(16) 研修医Ⅳ(肝) 9:42~10:00 座長 防衛医科大学校 内科2 富田 謙 吾

61. 薬物性肝障害が病態を修飾したと考えられた非アルコール性脂肪性肝炎(NASH)の1例
公立昭和病院 消化器内科 ○本城 晴紀, 永田 絃子, 野内 俊彦, 渡邊 直昭

62. 診断に肝生検が有用であった急性発症の自己免疫性肝炎の1例
順天堂大学医学部練馬病院 消化器内科 ○高野 靖子, 青山 友則, 尾崎 郁美, 國分 茂博
佐藤 寿史, 倉下恵里奈, 山崎 尊久, 小沼 宏徳
中山 秀苗, 立之 英明, 井草 祐樹, 吉村 美保
大久保裕直, 傅 光義, 川邊 正人, 宮崎 招久
同 病理診断科 松本 俊治

63. C型慢性肝炎の経過中に急激に腹水, 肝脾腫, リンパ節腫大が出現し Castleman 病と診断された1例
横浜市立大学附属病院 消化器内科 ○新倉 利啓, 米田 正人, 佐藤 高光, 土谷 一泉
馬渡 弘典, 加藤 真吾, 今城 健人, 遠藤 宏樹
高橋 宏和, 阿部 泰伸, 稲森 正彦, 小林 規俊
窪田 賢輔, 桐越 博之, 芝田 渉, 斉藤 聡
前田 慎, 中島 淳

(17) 研修医Ⅴ(肝) 10:00~10:18 座長 国立病院機構水戸医療センター 消化器科 石田 博 保

64. 原発性胆汁性肝硬変に合併した肝サルコイドーシスの1例
東京女子医科大学 消化器病センター内科 ○伴野 繁雄, 小西 洋之, 橋本 悦子, 五十嵐悠一
宮方 千春, 門前 正憲, 石川 一郎, 谷合麻紀子
徳重 克年, 白鳥 敬子

65. 黄疸の進行を認めた肝サルコイドーシスの一例
東京医科大学茨城医療センター 消化器内科 ○菊池 幸乃, 池上 正, 屋良昭一郎, 村上 昌
小西 博樹, 伊藤 真典, 平山 剛, 岩本 淳一
齋藤 吉史, 本多 彰, 松崎 靖司

66. Ursodeoxycholic acid が肝機能検査値の改善に有用であった肝サルコイドーシスの1例
埼玉医科大学 消化器内科・肝臓内科 ○浅見真衣子, 中山 伸朗, 安藤さつき, 近山 琢
中澤 学, 渡邊 一弘, 水野 芳枝, 吉野 廉子
中尾 雅美, 菅原 通子, 濱岡 和宏, 本谷 大介
藤盛 健二, 稲生 実枝, 今井 幸紀, 岡 政志
名越 澄子, 持田 智
埼玉医科大学国際医療センター 病理診断科 上原慶一郎, 清水 道生

(18) 研修医Ⅵ(肝) 10:18~10:36 座長 東京医科歯科大学 消化器内科 中川美奈

67. 突然の下腹部痛で発症した多彩な画像所見を呈した多発肝腫瘍の一例

自衛隊中央病院 消化器内科 ○種本 理那, 安武 優一, 因幡 健一, 佐上 亮太
杉原 奈央, 塙 芳典, 岡田千津子, 三谷 圭二
青野 茂昭, 小針 伸一, 箱崎 幸也
同 外科 村山 道典, 井上 公俊
同 放射線科 京藤 幸重, 直居 豊
同 病理課 松熊 晋, 佐藤 仁哉

68. 背景肝疾患のない高齢女性に発生した肝細胞癌の1切除例

北里大学北里研究所病院 内科 ○寺田 裕子, 井口 清香, 加藤裕佳子, 中野 雅
常松 令, 芹沢 宏, 渡辺 憲明, 土本 寛二
同 外科 鈴木 慶一
同 病理診断科 森永正二郎
慶應義塾大学医学部 消化器科内科 日比 紀文

69. 肝細胞癌に対するソラフェニブ内服治療中にネフローゼ症候群を合併した1例

社会保険中央総合病院 消化器内科 ○二島 駿一, 葉山 惟信, 山田 春木, 三浦 英明
同 腎臓内科 吉本 宏

(19) 研修医Ⅶ(膵・その他) 10:36~11:00 座長 埼玉県済生会栗橋病院 消化器内科 福屋裕嗣

70. シタグリプチン内服を契機に発症した急性膵炎の一例

東京慈恵会医科大学附属病院 消化器膵臓内科 ○中山未奈子, 星野 優, 菰池 信彦, 關 伸嘉
岩久 章, 相澤 摩周, 天野 克之, 松岡 美佳
高木 一郎, 田尻 久雄

71. 胆石性重急性膵炎で治療に難渋した1例

防衛医科大学校病院 内科2 ○岩城 智之, 清水 基規, 塙 芳典, 種本 理那
寺田 尚人, 丸田 紘史, 高城 健, 佐藤 宏和
成松 和幸, 佐藤 伸吾, 渡辺知佳子, 富田 謙吾
高本 俊介, 穂苅 量大, 川口 淳, 三浦総一郎
防衛医科大学校 光学医療診療部 永尾 重昭

72. Hemosuccus pancreaticus、仮性膵嚢胞に対してIVR治療が奏功しえた一例

湘南鎌倉総合病院 肝胆膵疾患治療センター ○照井 仁, 魚嶋 晴紀, 賀古 眞
同 放射線科 築山 俊毅

73. 肝破裂を来たした消化管神経内分泌癌の一例

東京医科歯科大学医学部附属病院 ○金森 透, 伊藤 浩光, 中尾 圭介, ラマアディクリスナ
藍原 有弘, 伴 大輔, 入江 工, 落合 高徳
工藤 篤, 中村 典明, 田中 真二, 有井 滋樹

(20) 研修医Ⅷ(その他) 11:00~11:24 座長 帝京大学医学部附属病院 内科 立澤直子

74. 腹水を契機に発見されたループス腸炎の一例

佐野厚生総合病院 内科 ○吉成 美春, 尾城 啓輔, 谷木 信仁, 上原 淳
寺元 研, 岡村 幸重

75. 孤立性胃静脈瘤出血により発見されたIgG4関連後腹膜線維症の1例

横浜南共済病院 消化器内科 ○伊集院昌郁, 鹿野 千行, 今井 香菜, 川西 彩
山田 博昭, 井上俊太郎, 寺田 昌弘, 京 里佳
石井 寛裕, 天野 歩, 小谷 祥仁, 洲崎 文男
岡崎 博
同 外科 佐伯 博行
同 放射線科 池上 匡
同 病理 河野 尚美

76. 後腹膜リンパ管腫の1切除例

東京都立広尾病院 消化器内科 ○牛尾 良太, 梅沢翔太郎, 加藤 孝征, 堀家 英之
城野 文武, 秋本 恵子, 藤澤 信隆, 小山 茂
同 外科 原 義明, 安野 正道

77. 後腹膜嚢胞と鑑別が困難であった、嚢胞性虫垂腫瘍の一例

伊勢原協同病院 消化器内科 ○杉山 未樹, 和田 拓也, 阿江太佳子, 前澤 寧
小野 弘二, 大野 隆
同 外科 近藤 崇之, 玉川 英史
同 病理科 関戸 康友

第2会場 (午後の部)

(21) 肝 14:05~14:23 座長 東邦大学医療センター大森病院 消化器内科 篠原 美 絵

78. 臍頭十二指腸切除術後に著明な脂肪肝をきたし、消化酵素投与で改善した一例

横浜市立大学医学部附属病院 消化器内科 ○今城 健人, 米田 正人, 結束 貴臣, 小川 祐二
佐藤 高光, 馬渡 弘典, 芝田 渉, 桐越 博之
斉藤 聡, 中島 淳

79. AFP 産生型胃癌として治療を開始したが、特殊染色により肝細胞由来腺癌と診断した一例

東京警察病院 消化器科 ○梅舟 仰胤, 花田優理子, 須山 由紀, 松原 三郎
鈴木 剛, 小椋 啓司

80. ミリプラ不応例にアイエーコールが効果を示した多発 HCC の一例

横浜市立大学附属病院 消化器内科
平塚市民病院 消化器内科 ○本多 靖, 結束 貴臣, 小川 祐二
横浜市立大学附属病院 消化器内科 今城 健人, 米田 正人, 中島 淳
平塚市民病院 消化器内科 柳澤 昇吾, 斯波 忠彦, 坂口 隆, 厚川 和裕
高橋 久雄

(22) 胆膵・その他 14:23~14:53 座長 イムス富士見総合病院 外科 福田 千 文

81. 肝浸潤を伴う胆嚢癌との鑑別が困難であった胆嚢腺筋腫症の一例

杏林大学 外科 (消化器・一般) ○中里 徹矢, 鈴木 裕, 横山 政明, 阿部 展次
柳田 修, 正木 忠彦, 森 俊幸, 杉山 政則

82. 超音波内視鏡ガイド下胆道ドレナージ (EUS-BD) が有用であった悪性黒色腫の一例

群馬大学 消化器内科 ○水出 雅文, 吉田佐知子, 加藤恵理子, 増田 智之
平野 裕子, 田中 良樹, 柿崎 暁, 森 昌朋
群馬大学医学部附属病院 光学医療診療部 草野 元康

83. 膵腺扁平上皮癌と考えられる一例

横須賀共済病院消化器病センター 内科 ○小島 直紀, 井上 恵美, 松田 浩紀, 樺 俊介
仁部 洋一, 細谷 明德, 松本 太一, 原 誠
鎌田 和明, 伊田 春奈, 田邊 陽子, 山極 洋子
渡邊 秀樹, 新井 勝春, 鈴木 秀明, 小林 史枝
池田 隆明

84. 無鉤糸虫症の1例

横浜船員保険病院 内科 ○道端 信貴, 石井 泰明, 眞野ちひろ, 井出野奈緒美
塩沢 牧子, 内藤 実

85. 定期健診を受けながらも急速に増殖し自覚症状を発現、発見された後腹膜腫瘍の1例

東海大学医学部付属八王子病院	消化器内科	○矢崎 利典, 高清水眞二, 木嶋麻衣子, 丸野 敦子
		永田 順子, 市川 仁志, 小嶋清一郎, 白井 孝之
		渡邊 勲史
東海大学医学部付属病院	消化器内科	峯 徹哉
東海大学医学部付属八王子病院	消化器外科	青木 弘道, 和泉 秀樹, 飛田 浩輔
同	病理診断科	関戸 康友