

第319回 日本消化器病学会 関東支部例会 プログラム

当番会長：昭和大学藤が丘病院 消化器内科 教授 高 橋 寛

〒227-8501 神奈川県横浜市青葉区藤が丘 1-30

TEL 045-974-6622

FAX 045-971-3824

期 日：平成24年5月26日(土)

会 場：海運クラブ

〒102-0093 東京都千代田区平河町 2-6-4

TEL 03-3264-1825

<http://kaiunclub.org/index.html>

<口演、追加討論に関する注意>

1. 研修医セッションは1題口演5分、追加討論2分、専修医セッション・一般演題は1題口演4分、追加討論2分です。時間厳守をお願いします。
2. 追加討論の方は、所属と氏名を明らかにしてからお願いします。
3. 発表はすべてWindows系かMacintosh系PCでのプレゼンテーションになります。
 - 1) 会場に用意するノートPCはWindows VistaにおけるPowerPoint 2007/2010になります。これ以外の環境で作成した場合は、必ずデータをUSBメモリ等にコピーし、直接動作の確認を事前に行ってください。動作確認の済んだデータをUSBメモリもしくはCD-Rにてご持参ください。
 - 2) 上記環境以外でデータを作成された場合や、同環境下であっても動画（Windows Media Player、Quick Time等）をご使用の場合は、各自のノートPC（ACアダプタ、Mini D-sub15ピン以外での接続の場合その接続コネクタも含む）のご持参を強く推奨致します。データのみをご持参された場合には、動作を保証しかねます。
 - 3) Macintoshでデータを作成された場合は、必ずPC本体をお持ち込みください。データでの持ち込みは、対応いたしかねますのでご注意ください。PC本体をお持ち込みの場合、液晶プロジェクトに接続のため、Mini D-sub15ピンアダプタが必要になります。PC本体に備えがない場合は、別途ご用意ください。また、外部電源用アダプタを必ずお持ちください。
 - 4) 音声出力には対応致しません。
 - 5) 発表は枚数ではなく時間で制限させていただきます。
4. 口演30分前までに、USBメモリ等をメディアセンターに提出してください。発表時、演壇上で演者自身がマウスまたはキーボードを操作してください。
5. 演者は前演者の口演開始後、直ちに次演者席にご着席ください。
6. 発表者は日本消化器病学会の会員に限ります。
7. 当日の会場費として2,000円いただきます。
8. 抄録集をご希望の方は当日受付にて1,000円で販売しますのでお求めください。
9. 発表に際しては、患者さんのプライバシーの保護（日付の記載は年月までとする、等）に十分配慮してください。
10. 研修医・専修医セッションでの発表者は、奨励賞表彰式に出席してください。
※当日は、このプログラムをご持参ください。

会場案内図

海運クラブ

〒102-0093 東京都千代田区平河町2丁目6番4号

海運ビル

TEL 03-3264-1825



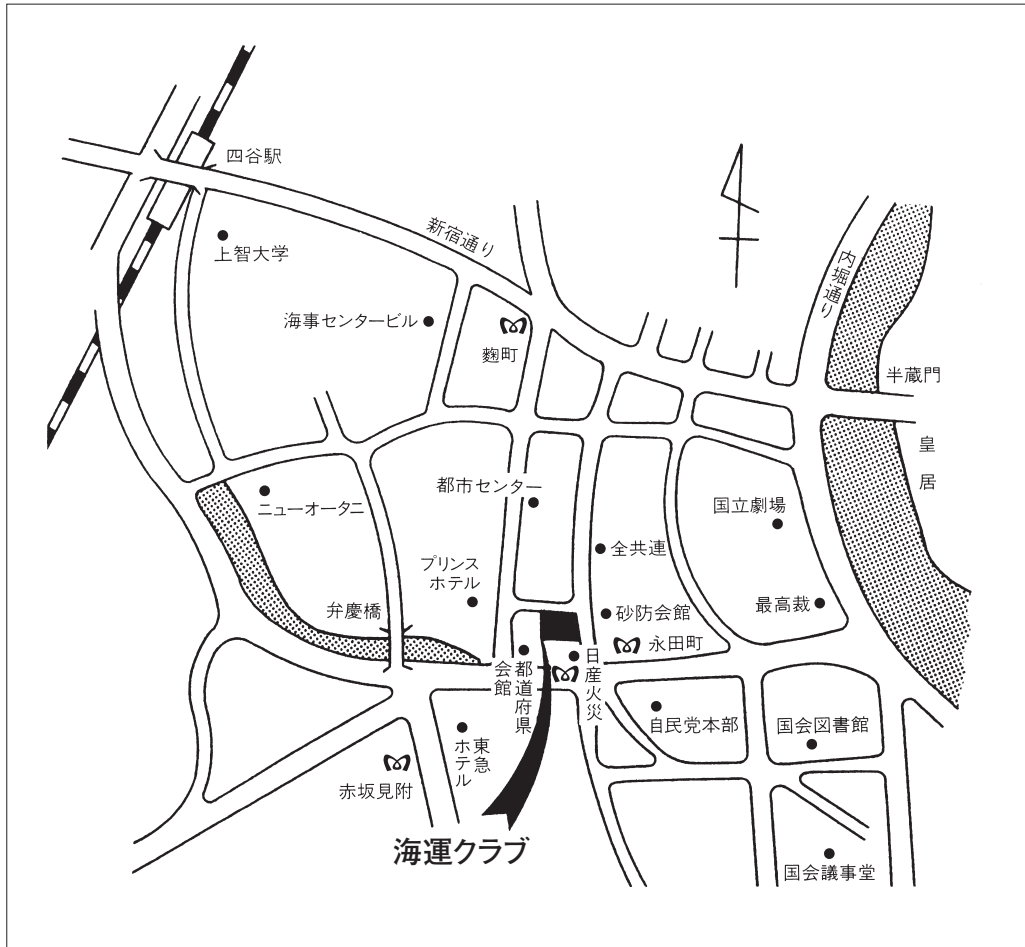

地下鉄 有楽町線, 半蔵門線, 南北線: 永田町駅5番出口 2分
銀座線, 丸ノ内線: 赤坂見附駅 7分

第319回 日本消化器病学会関東支部例会
平成24年5月26日(土)

8:40～8:45						開 会 の 辞 (第1会場)					
第1会場 (午前の部)						第2会場 (午前の部)					
演 題		時 間		座 長		演 題		時 間		座 長	
(1)専修医Ⅰ (消化管) 1～5		8:45～9:15		大野亜希子		(12)研修医Ⅰ (食道・胃・十二指腸) 49～51		8:45～9:06		渡辺知佳子	
(2)専修医Ⅱ (大腸) 6～10		9:15～9:45		千野 晶子		(13)研修医Ⅱ (胃・十二指腸) 52～54		9:06～9:27		岸野真衣子	
(3)専修医Ⅲ (肝) 11～14		9:45～10:09		松永光太郎		(14)研修医Ⅲ (大腸) 55～57		9:27～9:48		猪 聡志	
(4)専修医Ⅳ (肝) 15～18		10:09～10:33		平山 雄一		(15)研修医Ⅳ (肝) 58～60		9:48～10:09		奥脇 裕介	
(5)専修医Ⅴ (胆膵) 19～23		10:33～11:03		杉森 一哉		(16)研修医Ⅴ (胆膵) 61～64		10:09～10:37		伊藤 謙	
(6)専修医Ⅵ (その他) 24～28		11:03～11:33		水上 博喜		(17)研修医Ⅵ (胆膵) 65～67		10:37～10:58		木下 晃吉	
12:50～13:05 研修医・専修医奨励賞表彰式						12:00～12:30 評議員会					
13:05～14:00						特 別 講 演					
「胃癌治療におけるグレリンの意義」											
東京大学医学部 消化管外科 教授 瀬戸 泰之 先生											
司会 昭和大学藤が丘病院 消化器内科 教授 高橋 寛											
第1会場 (午後の部)						第2会場 (午後の部)					
演 題		時 間		座 長		演 題		時 間		座 長	
(7)食道・胃・十二指腸 29～31		14:05～14:23		平澤 俊明		(18)大腸Ⅱ 68～71		14:05～14:29		岡沢 啓	
(8)食道 32～34		14:23～14:41		八木 健二		(19)肝 72～74		14:29～14:47		丸岡 直隆	
(9)胃・十二指腸 35～38		14:41～15:05		樋口 勝彦		(20)胆膵Ⅰ 75～78		14:47～15:11		上野 誠	
(10)小腸・その他 39～43		15:05～15:35		吉村 美保		(21)胆膵Ⅱ 79～81		15:11～15:29		小川 真実	
(11)大腸Ⅰ 44～48		15:35～16:05		関川 高志		(22)胆膵Ⅲ 82～84		15:29～15:47		保坂 尚志	
16:05～16:10						閉 会 の 辞 (第1会場)					

★第1会場にて12:05～12:50にランチョンセミナーを行います。
「症状を中心とした消化管疾患の診療」

演者 慶應義塾大学医学部 内科学(消化器) 准教授 鈴木 秀和 先生
 司会 群馬大学医学部附属病院 光学医療診療部 准教授 草野 元康 先生
 共催：第一三共株式会社、アストラゼネカ株式会社

研修医・専修医セッションでの発表者は、奨励賞表彰式に出席して下さい。

特 別 講 演 (第1会場 13:05~14:00)

「胃癌治療におけるグレリンの意義」

東京大学医学部 消化管外科 教授 瀬戸 泰之 先生

司会 昭和大学藤が丘病院 消化器内科 教授 高橋 寛

ランチョンセミナー (第1会場 12:05~12:50)

「症状を中心とした消化管疾患の診療」

慶應義塾大学医学部 内科学（消化器） 准教授 鈴木 秀和 先生

司会 群馬大学医学部附属病院 光学医療診療部 准教授 草野 元康 先生

共催：第一三共株式会社、アストラゼネカ株式会社

第1会場（午前の部）

8:40~8:45

—開会の辞—

—専修医セッション評価者—

帝京大学医学部附属病院	内科(消化器・肝胆膵臓)	教授	久山	泰
東海大学医学部基盤診療学系	病理診断学	教授	中村	直哉
東京女子医科大学消化器病センター	内視鏡科	教授	中村	真一

(1) 専修医Ⅰ(消化管) 8:45~9:15 座長 NTT 東日本関東病院 消化器内科 大野 亜希子

1. 長期経過観察中にびまん性大細胞型B細胞性リンパ腫に移行した十二指腸濾胞性リンパ腫の一例

虎の門病院	消化器内科	○秋山慎太郎, 小川 修, 今村 綱男, 貝瀬 満
同	血液内科	陳之内文昭, 和気 敦, 伊豆津宏二

2. アルコール性肝硬変患者の繰り返す上部消化管出血で止血に難渋した一例

聖路加国際病院	内科	○島村 勇人, 藤田 善幸, 松田 道隆
---------	----	----------------------

3. サイトメガロウイルス腸炎により小腸穿孔をきたしたチャージ・ストラウス症候群の一例

聖路加国際病院	内科	○中野 薫
同	消化器内科	松田 道隆, 高木 浩一, 石井 直樹, 飯塚 雄介, 福田 勝之, 藤田 善幸

4. 生検で出血をきたした小腸粘膜下腫瘍の一例

昭和大学横浜市北部病院	消化器センター	○岡ジェファー・由衣, 工藤 進英, 小形 典之, 大塚 和朗, 林 靖子, 児玉 健太, 若村 邦彦, 和田 祥城, 宮地 英行, 池原 伸直, 良沢 昭銘, 山村 冬彦, 高柳 大輔, 木田 裕之, 井上 晴洋
同	病理科	浜谷 茂治

5. 便潜血陽性が発見の契機となった無症候性アメーバ性腸炎の1例

大森赤十字病院	消化器科	○河野 直哉, 井田 智則, 芦刈 圭一, 関 志帆子, 西郡 修平, 大塚 由紀, 高橋 昭裕, 濱中 潤, 千葉 秀幸, 諸橋 大樹, 太原 洋, 後藤 亨
---------	------	--

(2) 専修医Ⅱ(大腸) 9:15~9:45 座長 がん研有明病院 消化器センター 内科 千野 晶子

6. 診断に苦慮した腸閉塞の一例

東海大学医学部付属病院	消化器内科	○川瀧 洋平, 松嶋 成志, 中島 貴之, 内田 哲史, 白倉 克也, 五十嵐宗喜, 小池 潤, 鈴木 孝良, 峯 徹哉
同	消化器内科	
同	画像診断科	関口 達也
同	画像診断科	川田 秀一

7. 当院における急性出血性直腸潰瘍 20 症例の患者背景と内視鏡治療についての検討

埼玉医科大学総合医療センター 消化器・肝臓内科 ○高橋 正朋, 櫻田 智也, 大塚 武史, 細見英里子
山口菜緒美, 原田 舞子, 小林 泰輔, 林 健次郎
平井紗弥可, 知念 克哉, 長船 靖代, 宮城 直也
石田 周幸, 山本 龍一, 大野 志乃, 加藤 真吾
名越 澄子, 屋嘉比康治

8. ポリスチレンスルホン酸カルシウム（カリメート）内服中に虚血性腸炎から大腸穿孔に至った 2 例

がん・感染症センター都立駒込病院 外科 ○川崎浩一郎, 三浦 昭順, 十倉三千代, 了徳寺大朗
加藤 剛, 出江 洋介
同 消化器内科 小泉 浩一
同 内視鏡科 門馬久美子

9. インフリキシマブが著効した出血型大腸クローン病の 1 例

昭和大学藤が丘病院 消化器内科 ○楯野あゆみ, 黒木優一郎, 遠藤 豊, 花村祥太郎
猪 聡志, 高橋 寛

10. 5-FU/LV/L-OHP(mFOLFOX6)+ panitumumab 療法を施行した透析患者の一例

筑波大学臨床医学系 消化器内科 ○小林真理子, 遠藤 慎治, 越智 大介, 松本 梨絵
小林 克誠, 綿引 隆久, 寺崎 正彦, 山田 武史
森脇 俊和, 金子 剛, 鈴木 英雄, 溝上 裕士
兵頭一之介
県北医療センター高萩協同病院 高橋 良延

(3) 専修医Ⅲ(肝) 9:45~10:09 座長 聖マリアンナ医科大学 消化器・肝臓内科 松 永 光太郎

11. 診断に苦慮した原発性胆汁性肝硬変-自己免疫性肝炎 Over Lap 症候群の一例

北里大学東病院 消化器内科 ○松本 育宏, 高田 樹一, 南野 勉, 田中 賢明
奥脇 裕介, 渡邊 真彰, 日高 央, 中澤 貴秀
小泉和三郎
同 病理部 渋谷 明隆, 大部 誠

12. B 型による de novo 肝炎を発症した一例

永寿病院 消化器内科 ○塙 紀子

13. 非典型的な画像所見を呈し診断に難渋した転移性肝血管肉腫の一例

東京医科歯科大学医学部附属病院 消化器内科 ○武井ゆりあ, 吉野 耕平, 東 正新, 藤木 純子
藤井 俊光, 森尾 純子, 齋藤 詠子, 櫻井 幸
中川 美奈, 大岡 真也, 長堀 正和, 土屋輝一郎
渡辺 守
同 病理部 裴 有安, 小林 大輔

14. Cone-beam CT を使用した経静脈的肝生検の有用性の検討

湘南鎌倉総合病院 肝胆膵疾患治療センター ○所 晋之助, 魚嶋 晴紀, 賀古 眞
同 IVR センター 築山 俊毅

(4) 専修医Ⅳ(肝) 10:09~10:33

座長 総合東京病院 消化器内科 平 山 雄 一

15. 急性腎不全を合併した梅毒性肝炎の1例

東京慈恵会医科大学葛飾医療センター 消化器・肝臓内科 ○好川 謙一, 会田 雄太, 宮崎 民浩, 板垣 宗徳
石黒 晴哉, 吉澤 海, 安部 宏, 須藤 訓
相澤 良夫

16. 動脈塞栓術にて救命しえた肝動脈瘤腹腔内破裂の1例

横須賀共済病院 消化器病センター 内科 ○松田 浩紀, 渡辺 秀樹, 井上 恵美, 仁部 洋一
樺 俊介, 細谷 明德, 小島 直紀, 松本 太一
鎌田 和明, 原 誠, 伊田 春奈, 田邊 陽子
山極 洋子, 新井 勝春, 鈴木 秀明, 小林 史枝
池田 隆明

17. 肺動脈血栓症を合併した巨大肝嚢胞の1例

昭和大学医学部 内科学講座 消化器内科学部門 ○山口 明香, 魚住祥二郎, 新井 勝人, 笹川 綾子
野津 史彦, 井廻 道夫
同 第二病理学教室 本間まゆみ, 塩沢 英輔, 瀧本 雅文
昭和大学病院 消化器・一般外科学教室 青木 武士, 村上 雅彦

18. 内科的加療によって改善した特発性門脈血栓症の1例

帝京大学病院 内科 ○安達 運, 木村 聡, 青柳 仁, 三浦幸太郎
白井 告, 磯野 朱里, 江波戸直久, 三神 昌樹
阿部浩一郎, 立澤 直子, 相磯 光彦, 山本 貴嗣
高森 頼雪, 石井 太郎, 田中 篤, 久山 泰
滝川 一

(5) 専修医Ⅴ(胆膵) 10:33~11:03 座長 横浜市立大学附属市民総合医療センター 消化器内科 杉 森 一 哉

19. 当院における CO2-MDCT の使用経験とその有用性の検討

上尾中央総合病院 消化器内科 ○近藤 春彦, 山中 正己, 西川 稿, 土屋 昭彦
松下 功, 丸茂 達之, 笹本 貴広, 明石 雅博
渡邊 東, 川上 知孝, 長澤 邦隆, 知念 克哉
平井紗弥可, 深水 雅子, 江川 優子

20. 悪性胆道狭窄に対して expandable metallic stent 留置後に仮性動脈瘤を形成した2例

亀田総合病院 消化器内科 ○土屋 寧子, 中路 聡, 角 一弥, 山内 健司
小林 正佳, 白鳥 俊康, 平井 満, 岩木 宏介
稲瀬 誠実, 岩田麻衣子, 玉置奈緒子, 藤井 宏行
石井 英治, 伊藤 裕志, 平田 信人

21. 重症急性膵炎を発症し膵管癌との鑑別を要した自己免疫性膵炎の1例

東京慈恵会医科大学附属第三病院 消化器肝臓内科 ○荒島 理美, 伏谷 直, 千葉 允文, 高野 啓子
岩久 章, 大石 睦実, 小林 剛, 佐伯 千里
小林 裕彦, 木下 晃吉, 坂部 俊一, 木島 洋征
小野田 泰, 宮川 佳也, 西野 博一
東京慈恵会医科大学附属病院 消化器肝臓内科 田尻 久雄

22. 腓膵性嚢胞に合併する脾動脈瘤治療 10 年後に肝動脈瘤胆道穿破した 1 例

自治医科大学外科学講座 消化器一般外科 ○松本 健司, 田口 昌延, 遠藤 和洋, 笹沼 英紀
佐久間康成, 清水 敦, 佐田 尚宏, 安田 是和

23. 切除不能膵腺房細胞癌に対して S-1 内服治療が奏功した一例

がん・感染症センター都立駒込病院 消化器内科 ○金政 佑典, 田畑 拓久, 桑田 剛, 千葉 和朗
原 精一, 来間佐和子, 藤原 崇, 江頭 秀人
小泉 浩一, 神澤 輝実
同 内視鏡科 藤原 純子, 荒川 丈夫, 門馬久美子

(6) 専修医Ⅵ(膵・その他) 11:03~11:33 座長 昭和大学藤が丘病院 消化器外科 水上 博喜

24. 長期人工透析患者に対する膵頭十二指腸切除の一例

東京都立墨東病院 外科 ○米永 晃子, 脊山 泰治, 宮田 陽一, 大井田憲泰
松田 真輝, 西田 正人, 志田 大, 真栄城 剛
宮本 幸雄, 井上 暁, 梅北 信孝

25. 脾動脈瘤破裂により hemosuccus pancreaticus をきたした 1 例

日本医科大学医学部 消化器内科 ○安良岡高志, 佐藤 航, 楢原 義之, 橋本 知美
糸川 典夫, 近藤 千紗, 福田 健, 松下 洋子
城所 秀子, 厚川 正則, 中塚 雄久, 坂本 長逸
博慈会記念総合病院 消化器内科 滝 保彦, 長田 祐二

26. 特徴的な腹膜肥厚を伴う *Fusobacterium necrophorum* 腹膜炎の一例

筑波学園病院 消化器内科 ○古屋 欽司, 川島 玲, 松田 健二, 西 雅明
川西 宣裕, 松木 康彦
同 外科・消化器科・肛門科 軍司 直人, 大澤 翔, 下村 治, 飯田 浩行
五本木武志, 折居 和雄

27. PEM + CDDP による全身化学療法が著効した悪性腹膜中皮腫の一例

慶應義塾大学病院 消化器内科 ○西野 誠, 中村 公子, 浜本 康夫, 樋口 肇
山岸 由幸, 船越 信介, 足立 雅之, 日比 紀文
同 腫瘍センター 高石 官均

28. 急性腹症を呈した遺伝性血管性浮腫の 1 例

東京通信病院 消化器内科 ○服部 雄介, 関川憲一郎, 大久保政雄, 小林 克也
光井 洋, 橋本 直明
同 内視鏡センター 奴田 絢也, 山口 肇
同 病理科 田村 浩一

第1会場（午後の部）

13：05～14：00

特別講演

胃癌治療におけるグレリンの意義

東京大学医学部 消化管外科 教授 瀬戸 泰之 先生

司会 昭和大学藤が丘病院 消化器内科 教授 高橋 寛

(7) 食道・胃・十二指腸 14：05～14：23 座長 がん研有明病院 消化器センター 内科 平 澤 俊 明

29. 抗血栓療法中に発症した食道壁内血腫の1例

昭和大学藤が丘病院 消化器内科 ○落合 康雄, 澤田 晋, 中西 徹, 花村祥太郎
高野 祐一, 山村 詠一, 楯野あゆみ, 猪 聡志
五味 邦代, 黒木優一郎, 西元 史哉, 丸岡 直隆
長濱 正亞, 遠藤 豊, 井上 和明, 高橋 寛

30. 穿通を伴った食道潰瘍の1例

東邦大学医療センター大森病院 消化器内科 ○小林 俊介, 五十嵐良典, 篠原 正夫, 中野 茂
三村 享彦, 渡邊 学, 大塚 隆文, 平野 直樹
藤本 愛, 山本 慶郎, 乾山 光子, 新井 典岳
住野 泰清

31. 内視鏡切除を施行した食道顆粒細胞腫の4例

がん研有明病院 消化器内科 ○菅沼 孝紀, 土田 知宏, 堀内 裕介, 石川 寛高
松尾 康正, 吉澤奈津子, 大前 雅実, 石山晃世志
平澤 俊明, 山本 頼正, 藤崎 順子, 五十嵐正広

(8) 食道 14：23～14：41

座長 東京医科大学病院 内視鏡センター 八 木 健 二

32. ロイコトリエン拮抗薬が有効であった好酸球性食道炎の1例

聖マリアンナ医科大学 消化器肝臓内科 ○佐藤 望, 前畑 忠照, 佐藤 義典, 鈴木 碧
中津 智子, 石郷岡晋也, 細谷 浩介, 渡邊 嘉行
安田 宏, 伊東 文生

33. NBI 併用拡大観察が質的診断及び範囲診断に有用であった手つなぎ型早期胃癌の1例

東京大学医学部 消化器内科 ○渡邊 義敬, 磯村 好洋, 山田 篤生, 小田島慎也
山道 信毅, 平田 喜裕, 山地 裕, 吉田 晴彦
藤城 光弘, 小池 和彦

34. 術前 DCS 療法にて pathological CR が得られた進行胃癌の一例

北里大学東病院 消化器内科 ○成毛 哲, 樋口 勝彦, 金 明哲, 石戸 謙次
東 瑞智, 堅田 親利, 佐々木 徹, 田辺 聡
小泉和二郎
同 外科 三重野浩朗, 桜本 信一
同 病理学 三上 哲夫

(9) 胃・十二指腸 14:41~15:05

座長 北里大学医学部 消化器内科 樋口 勝彦

35. 未分化型微小胃癌の臨床像の検討

がん研有明病院 消化器内科 ○檀 清寿, 平澤 俊明, 谷口 智香, 森重健二郎
吉澤奈津子, 松尾 康正, 堀内 裕介, 菅沼 孝紀
大前 雅実, 石山晃世志, 山本 頼正, 土田 知宏
藤崎 順子, 星野恵津夫, 五十嵐正広

36. 内視鏡的止血により QOL が改善できた出血性進行胃癌の1例

順天堂大学医学部附属練馬病院 ○小沼 宏徳, 山本健治郎, 傅 光義, 立之 英明
吉村 美保, 川邊 正人, 宮崎 招久
順天堂大学医学部附属順天堂医院 森本 崇, 渡辺 純夫

37. 多発する肺転移と肝転移を生じた十二指腸乳頭部腺扁平上皮癌の1例

埼玉協同病院 内科 ○有田 圭介, 田中 宏昌, 福本 顕史, 忍 哲也
石津 英喜, 増田 剛

38. 十二指腸胆石イレウスの1例

横浜市立大学附属市民総合医療センター 消化器病センター 外科 ○村上 崇, 上田 倫夫, 杉田 光隆, 國崎 主税
同 内科 田邊 暢, 三輪 治生, 金子 卓, 杉森 一哉
横浜市立大学大学院医学研究科 消化器・腫瘍外科学 遠藤 格

(10) 小腸・その他 15:05~15:35 座長 順天堂大学医学部附属練馬病院 消化器内科 吉村 美保

39. 当院における小腸カプセル内視鏡診療

東海大学大磯病院 消化器内科 ○沼田 誠, 出口 隆造, 築根 陽子, 澤本 佳奈
長田 成彦
東海大学医学部付属病院 峯 徹哉

40. イレウス管が誘因と考えられる腸重積症の2例

大森赤十字病院 外科 ○三浦 恵美, 佐々木 愼, 柿原 知, 芳賀 真
土屋 剛史, 中山 洋, 渡辺 俊之

41. 卵巣皮様嚢腫に起因したと考えられる化学性胸腹膜炎の1例

東芝病院 消化器内科 ○手島 一陽, 柿本 光, 高橋 正倫, 井上 陽介
三好由里子, 田上 大祐, 田代 淳, 金原 猛
松原 康朗, 三輪 純, 新井 雅裕
東京医科歯科大学病院 内科 榎本 瑠奈
東芝病院 産婦人科 鈴木 明

42. 腭 lymphoepithelial cyst の診断で手術施行した傍腭結核性リンパ節炎の1例

杏林大学医学部 消化器・一般外科 ○近藤 恵里, 鈴木 裕, 渋谷 学, 松岡 弘芳
正木 忠彦, 森 俊幸, 杉山 政則

43. 原因不明の後腹膜血腫の一例

昭和大学藤が丘病院 消化器外科 ○若林 哲司, 齋藤 充生, 関根 隆一, 喜島 一博
新村 一樹, 坂田真希子, 北村 陽平, 岡田 一郎
白畑 敦, 梅本 岳宏, 松原 猛人, 水上 博喜
木川 岳, 根本 洋, 日比 健志

(11) 大腸 I 15:35~16:05

座長 昭和大学附属豊洲病院 内科 関 川 高 志

44. 妊娠中に症状増悪を反復し結腸切除の検討を余儀なくされた大腸限局型偽性腸閉塞の一例

横浜市立大学医学部 消化器内科 ○大久保秀則, 山田 英司, 酒井 英嗣, 日暮 琢磨
遠藤 宏樹, 高橋 宏和, 稲森 正彦, 中島 淳

45. 大腸病変を有するクローン病に対する infliximab 投与後の早期内視鏡的粘膜治癒の評価

昭和大学附属豊洲病院 内科 ○吉田 智彦, 松川 正明, 司馬 信一, 佐久間 大
佐藤 雅, 野村 憲弘, 関川 高志
あそか病院 久保 定徳

46. 潰瘍性大腸炎に腸管外合併症としての皮膚病変、静脈血栓症と肩関節の皮下膿瘍を合併した一例

東京都済生会中央病院 内科 ○岸野 竜平, 中澤 敦, 瀧田麻衣子, 関 恵理
岩崎 栄典, 泉谷 幹子, 塚田 信廣
同 整形外科 武田 和樹

47. 重症潰瘍性大腸炎に併発した難治性偽膜性腸炎の一例

虎の門病院分院 消化器内科 ○柳内 綾子, 平松 康輔, 旭山 聞昭, 高本 尚弘
虎の門病院 臨床感染症科 荒岡 秀樹
同 消化器内科 貝瀬 満

48. 診断に難渋した盲腸捻転症の1例

昭和大学藤が丘病院 消化器外科 ○岡田 一郎, 木川 岳, 喜島 一博, 新村 一樹
坂田真希子, 北村 陽平, 櫻庭 一馬, 横溝 和晃
白畑 敦, 梅本 岳宏, 松原 猛人, 後藤 哲宏
水上 博喜, 齊藤 充生, 根本 洋, 日比 健志

第2会場（午前の部）

研修医セッション評価者

横浜市立大学附属市民総合医療センター	消化器病センター	部長	國崎	主税	
昭和大学医学部	病理学講座	病理学部門	准教授	大池	信之
亀田総合病院	消化器内科	部長	平田	信人	

(12) 研修医Ⅰ（食道・胃・十二指腸） 8：45～9：06 座長 防衛医科大学校病院 内科2 渡 辺 知佳子

49. 化学療法が著効した食道小細胞癌の一例

順天堂大学練馬病院 消化器内科 ○田中 一平, 立之 英明, 吉村 美保, 小沼 宏徳
 中山 秀苗, 井草 裕樹, 嶋田 裕慈, 青山 友則
 大久保裕直, 傳 光義, 川邊 正人, 國分 茂博
 宮崎 招久

50. 骨髄転移・髄膜癌腫症を呈した胃印環細胞癌の一例

筑波記念病院 消化器内科 ○辻田 智大, 添田 敦子, 間宮 孝, 杉山 弘明
 池澤 和人, 中原 朗
 筑波大学附属病院 消化器内科 上野 卓教
 筑波記念病院 病理部 近藤 譲

51. 急性胆嚢炎・胆管炎治療の際に骨硬化性転移像から胃癌の診断に至った一例

東京都立広尾病院 消化器内科 ○小坂 晴子, 堀家 英之, 梅沢翔太郎, 新倉 利啓
 加藤 孝征, 城野 文武, 秋本 恵子, 北條裕美子
 藤澤 信隆, 小山 茂
 同 外科 陶山 雅子, 塩入 貞明, 安野 正道

(13) 研修医Ⅱ（胃・十二指腸・小腸） 9：06～9：27 座長 東京女子医科大学 消化器内科 岸 野 真衣子

52. 病理解剖により診断された高度進行十二指腸水平脚部癌の一例

横浜市立大学 消化器腫瘍外科 ○中口 裕達, 小坂 隆司, 門倉 俊明, 渡邊 純
 大田 貢由, 秋山 浩利, 遠藤 格

53. クロウン病の小腸病変から腸腰筋膿瘍を介して膀胱に瘻孔を形成した1例

横浜市立市民病院 外科 ○田中 汐理, 辰巳 健志, 二木 了, 黒木 博介
 小金井一隆, 杉田 昭, 鬼頭 文彦

54. 魚骨の小腸穿通が原因となった腸閉塞の1例

東京医科歯科大学医学部附属病院 腫瘍外科学 ○山田 裕士, 谷中 淑光, 増田 大樹, 山内 慎一
 小野 宏晃, 岡崎 聡, 松山 貴俊, 石黒めぐみ
 飯田 聡, 樋口 哲郎, 杉原 健一
 東京医科歯科大学低侵襲医学研究センター 小林 宏寿
 東京医科歯科大学 応用腫瘍学 石川 敏昭, 植竹 宏之

(14) 研修医Ⅲ(大腸) 9:27~9:48

座長 国際親善病院 消化器内科 猪 聡 志

55. 壊死型虚血性腸炎の一剖検例

伊勢崎市民病院 医療局 ○塚越 優介, 奥野のぞみ, 岩本 敦夫, 栗原 英心
綿貫 雄太, 古谷 健介, 新井 洋祐, 長島 多聞
石原 眞吾, 飯塚 圭介, 上野 敬史, 佐藤 洋子
上野 裕之, 伊島 正志, 増尾 貴成, 押本 浩一
荒井 泰道

56. 本態性血小板血症に虚血性大腸炎を伴った一例

防衛医科大学校病院 内科2 ○杉原 奈央, 丸田 紘史, 佐上 亮太, 岩城 智之
清水 基規, 高城 健, 佐藤 宏和, 成松 和幸
佐藤 伸悟, 渡辺知佳子, 富田 謙吾, 高本 俊介
穂刈 量太, 川口 淳, 三浦総一郎
同 光学医療診療部 永尾 重昭

57. 高度肥満を伴う胃癌・直腸癌合併症例に対する手術の工夫

自治医科大学附属さいたま医療センター 外科 ○田巻佐和子, 高田 理, 岡村 潤, 柿澤 奈緒
清崎 浩一, 小西 文雄

(15) 研修医Ⅳ(肝) 9:48~10:09

座長 北里大学東病院 消化器内科 奥 脇 裕 介

58. EB ウイルス関連血球貪食症候群による高度な肝障害を来した1例

自治医科大学附属病院 消化器内科 ○関根 沙知, 角田 真人, 牛尾 純, 廣澤 拓也
渡邊 俊司, 東澤 俊彦, 磯田 憲夫, 菅野健太郎
同 血液科 鈴木 隆浩, 大嶺 謙
同 病理診断部 鈴木 司

59. Genotype H の B 型肝炎ウイルス感染で急性肝炎を発症したヒト免疫不全ウイルスとの重感染例

埼玉医科大学 消化器内科・肝臓内科 ○中澤 梨佐, 中山 伸朗, 神山 淳一, 内田 義人
打矢 紘, 近山 琢, 中澤 学, 渡邊 一弘
水野 芳枝, 安藤さつき, 吉野 廉子, 中尾 雅美
菅原 通子, 濱岡 和宏, 本谷 大介, 藤盛 健二
稲生 実枝, 今井 幸紀, 岡 政志, 持田 智

60. 腹腔鏡下 RFA 時の所見を契機に診断された結核性腹膜炎の1例

武蔵野赤十字病院 消化器科 ○鈴木翔太郎, 安井 豊, 村岡 優, 田中 佳祐
鈴木雄一朗, 星岡 賢英, 玉城 信治, 加藤 知爾
細川 貴範, 上田 研, 土谷 薫, 中西 裕之
板倉 潤, 朝比奈靖浩, 黒崎 雅之, 泉 並木

(16) 研修医Ⅴ(胆膵) 10:09~10:37 座長 東邦大学医療センター大森病院 消化器センター 伊藤 謙

61. 遷延する肝機能障害と末梢血好酸球増多を契機に診断した好酸球性胆管炎の一例

群馬大学医学部附属病院 病態制御内科 ○小板橋佑輔, 橋爪 洋明, 佐藤 賢, 堀口 昇男
山崎 勇一, 柿崎 暁, 森 昌朋
同 病態制御内科
同 光学医療診療部 草野 元康

62. 閉塞性黄疸を機に発見された悪性リンパ腫の一例

日産厚生会玉川病院 消化器内科
東邦大学医療センター大森病院 消化器センター内科 ○豊田 康豪, 岩崎 将, 三浦 富宏
日産厚生会玉川病院 消化器内科 永嶋 裕司, 安田 正俊
同 病理部 大久保陽一郎, 三浦 妙太

63. 7年の経過観察の後に切除した胆管嚢胞腺腫の1例

聖路加国際病院 消化器・一般外科 ○代田 惇朗, 上田 宣仁, 下平 悠介, 加藤 俊治
塩崎 弘憲, 須藤 一起, 嶋田 元, 井上 弘
大東 誠司, 柵瀬信太郎, 小野寺 久

64. 胆石胆管炎が原因と考えられた広範囲門脈血栓症の1例

練馬総合病院 内科 ○長原 望, 秋山 孝輝, 廣瀬 徳彦, 西川健一郎
豊田 丈夫, 柳川 達夫
同 外科 松浦 芳文

(17) 研修医Ⅵ(胆膵) 10:37~10:58 座長 東京慈恵会医科大学附属第三病院 消化器・肝臓内科 木下 晃 吉

65. 閉塞性黄疸を機に発見された多発肝転移を伴う非機能性膵神経内分泌腫瘍の一例

防衛医科大学校病院 第2内科 ○佐上 亮太, 高城 健, 杉原 奈央, 岩城 智之
清水 基規, 丸田 紘史, 佐藤 宏和, 成松 和幸
佐藤 伸悟, 渡辺知佳子, 高本 俊介, 穂苅 量太
川口 淳
自衛隊岐阜病院 内科 奥平 圭輔
防衛医科大学校病院 光学医療診療部 永尾 重昭

66. 急性膵炎が診断の契機となった膵漿液性嚢胞腺腫の1例

東京慈恵会医科大学外科学講座 肝胆膵外科 ○石井 彩子, 脇山 茂樹, 古川 賢英, 北村 博頭
筒井 信浩, 伊藤 隆介, 柴 浩明, 二川 康郎
三澤 健之, 石田 祐一
東京慈恵会医科大学外科学講座 矢永 勝彦

67. mFOLFOX6による化学療法が奏功し、手術を施行し得た膵腺房細胞癌、肝転移、リンパ節転移の1例

日本医科大学 外科 ○小川 護, 松下 晃, 松野 邦彦, 川野 陽一
中村 慶春, 相本 隆幸, 内田 英二

第2会場（午後の部）

(18) 大腸Ⅱ 14:05～14:29 座長 慶應義塾大学病院 消化器内科 岡 沢 啓

68. NBI 観察が範囲診断に有用であった早期肛門扁平上皮癌の症例

がん研有明病院 健診センター ○加藤 薫, 大川 信彦
同 消化器センター 内視鏡部 千野 晶子, 谷口 智香, 森重健二郎, 鈴木 翔
今井 瑞香, 浦上 尚之, 為我井芳郎
同 健診センター
同 消化器センター 内視鏡部 岡田 和久, 土田 知宏, 五十嵐正広

69. スtent留置により早期化学療法導入が可能となった閉塞性直腸癌の1例

慶應義塾大学 外科 ○寒河江三太郎, 長谷川博俊, 石井 良幸, 遠藤 高志
落合 大樹, 岡林 剛史, 星野 好則, 菊池 弘人
清島 亮, 石田 隆, 北川 雄光

70. 腹部造影CT 検査で腸管壁肥厚を呈した症例への抗生物質投与の状況と転帰について

独立行政法人国立病院機構東京医療センター 総合内科 ○福島 龍貴

71. 肺転移、肝転移を合併した大腸癌再発症例に対して、集学的治療を行い、長期生存した1例

NTT 東日本関東病院 消化器内科 ○青山 徹, 寺谷 卓馬, 竹内 卓, 大野亜希子
伊藤 高章, 辻 陽介, 千葉 秀幸, 藤澤 聡郎
大圃 研, 久富勘太郎, 松橋 信行

(19) 肝 14:29～14:47 座長 昭和大学藤が丘病院 消化器内科 丸 岡 直 隆

72. ソラフェニブ無効となった進行肝細胞癌症例に対し、IA-CALL 動注を行い著効した1例

がん研有明病院 消化器センター 内科 ○富田 英臣, 倉岡 賢輔, 行澤 斉悟, 松山 真人
高野 浩一, 石井 浩

73. 肝生検が診断に有用であった高齢発症の抗核抗体陰性自己免疫性肝炎の1例

東京労災病院 消化器内科 ○植木 紳夫, 西中川秀太, 藤田 充, 佐藤 丈征
大場 信之, 児島 辰也

74. 骨折術後に著明な黄疸を呈した遺伝性球状赤血球症の一例

関東労災病院 消化器内科 ○伊東 明子, 金子 麗奈, 中崎奈都子, 大石 千歳
金 民日, 椎名 正明, 草柳 聡, 小川 正純
佐藤 譲

(20) 胆膵Ⅰ 14:47～15:11 座長 神奈川県立がんセンター 消化器内科 上 野 誠

75. IPNB の2例

神奈川県立がんセンター 消化器内科 ○安藤 知子, 亀田 亮, 小林 智, 上野 誠
大川 伸一

76. 人間ドックにて発見された左胆管異所性開口の1例

東海大学大磯病院 消化器内科 ○築根 陽子, 出口 隆造, 澤本 佳奈, 沼田 誠
長田 成彦

東海大学医学部付属病院 消化器内科 峯 徹哉

77. 胆道疾患における MDCT-胆道造影 (Ray Sum イメージング) の有用性

横浜新緑病院 消化器内科 ○牧山 裕顕, 中村 篤志, 片岡 涼子, 田中 耕平
藤田 力也

78. T-tube ルートからの胆道鏡下 EHL による碎石術が有用であった総胆管嵌頓結石の一例

昭和大学横浜市北部病院 消化器センター ○五十嵐健太, 良沢 昭銘, 出口 義雄, 垣本 哲宏
西脇 裕高, 渡邊 大輔, 及川 裕将, 豊嶋 直也
中村 大樹, 吉崎 哲也, 小形 典之, 宮地 英行
山村 冬彦, 井上 晴洋, 田中 淳一, 工藤 進英

(21) 胆膵Ⅱ 15:11~15:29

座長 東海大学医学部 消化器内科 小 川 真 実

79. 広範なリンパ節転移を伴う進行胆嚢癌に対して化学療法が著効し切除が可能となった一例

東京医科歯科大学 肝胆膵・総合外科 ○ラマディクリスナ, 中村 典明, 藍原 有弘, 伴 大輔
入江 工, 落合 高徳, 工藤 篤, 田中 真二
有井 滋樹

80. 進行胆膵癌における Trousseau 症候群の経験

神奈川県立がんセンター 消化器内科 ○小林 智, 安藤 知子, 亀田 亮, 上野 誠
大川 伸一

81. EUS-FNA で診断しえた 8 mm 大の SPN 切除例

順天堂大学医学部 消化器内科 ○石井 重登, 崔 仁煥, 渡辺 純夫, 松村 祐志
丸木 実子, 伊藤 智康, 金澤 亮, 小森 寛子
順天堂大学医学部附属浦安病院 須山 正文
順天堂大学医学部 病理診断科 福村 由紀, 原 貴恵子

(22) 胆膵Ⅲ 15:29~15:47

座長 昭和大学藤が丘病院 消化器内科 保 坂 尚 志

82. 繰り返す膵炎を契機に診断された膵 IPMC の1例

昭和大学藤が丘病院 消化器内科 ○山村 詠一, 長濱 正亞, 中西 徹, 花村祥太郎
楯野あゆみ, 落合 康雄, 猪 聡志, 五味 邦代
澤田 晋, 黒木優一郎, 丸岡 直隆, 遠藤 豊
井上 和明, 高橋 寛

83. 慢性膵炎に膵嚢胞感染と胆管炎を繰り返し外科切除を行った一例

東京医科大学 消化器内科 ○殿塚 亮祐, 糸井 隆夫, 祖父尼 淳, 糸川 文英
石井健太郎, 栗原 俊夫, 辻 修二郎, 土屋 貴愛
池内 信人, 梅田 純子, 田中 麗奈, 本定 三季

84. 当科における膵神経内分泌腫瘍切除の4例

昭和大学藤が丘病院 消化器外科

○水上 博喜, 喜島 一博, 新村 一樹, 坂田真希子
岡田 一郎, 北村 陽平, 白畑 敦, 松原 猛人
梅本 岳宏, 後藤 哲宏, 齋藤 充生, 木川 岳
根本 洋, 日比 健志